

# Rhoton - Atlas de cabeza, cuello y cerebro

**Autor:** Maria Peris Celda MD, PhD



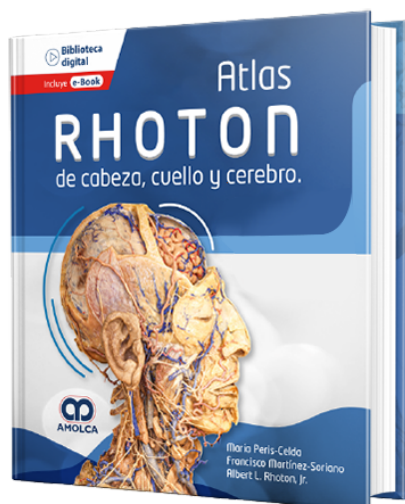

**ESPECIALIDAD:** Cirugía Oral y Maxilofacial

**CONTIENE:** Ebook

## CARACTERÍSTICAS:

**ISBN:** 9789585349100

**Impresión:** Color

**Tapa:** Dura

**Número de Páginas:** 640

**Año de publicación:** 2022

**Número de tomos:** 1

**Peso:** 3.5 kg

**Edición:** 1

## DESCRIPCIÓN

En memoria del doctor Albert Rhoton y al proyecto que inició pero que no vio culminado, los doctores Maria Peris-Celda, neurocirujana del Centro Médico de Albany en los Estados Unidos, y Francisco Martínez Soriano, profesor emérito de anatomía de la Universidad de Valencia en España, terminaron de compilar más de 600 imágenes de alta calidad, en las cuales se muestra de manera muy detallada la anatomía de la cabeza, el cuello y el cerebro humanos. Conscientes de cuán importante es para los cirujanos el conocimiento y la comprensión pormenorizados de la anatomía humana, los autores de esta obra ofrecen a los lectores un atlas completo de las disecciones de esta área del cuerpo humano, sin dejar de lado ninguna capa o estructura anatómica, para que los médicos practicantes que adquieran ...



Prólogo por Michael J. Link MD

Prefacio

Agradecimientos

Colaboradores

Abreviaturas para la orientación

Parte I Osteología de la cabeza y el cuello

1. Cráneo adulto y fetal

2. Huesos del cráneo y sus articulaciones

3. Vértebras y cervicales

Parte II Lacara y el cuello

4. Cara: disección superficial

5. Cara disección profunda

6. Región anterior del cuello: Disección superficial

7. Región posterior del cuello: Disección profunda

8. Región posterior del cuello

9. Disección parafaríngea

Parte III Oído, nariz, faringe, laringe y órbita

10. Oído externo y oído medio

11. Oído interno

12. Nariz: disección sagital

13. Nariz: disección coronal

14. Endoscopia endonasal





- 15. Faringe
- 16. Laringe
- 17. Orbita
- 18. El ojo y el contenido orbitario
- 19. Estructura interna del globo ocular

Parte IV Neuroanatomía y base del cráneo

- 20. Corteza cerebral
- 21. Cerebelo y tallo cerebral
- 22. Cerebro, meninges y suturas
- 23. Disección cerebrovascular
- 24. Base del cráneo y unión craneocervical
- 25. Disección sagital
- 26. Nervios craneales
- 27. Cortes del cerebro
- 28. Disección de las fibras del cerebro

Índice Alfabético